

Bernardo de Irigoyen, 03 de Octubre de 2024

Registro Provincial de Las Personas

Directora General

Dra. Echeverría, Paula

S _____ / _____ D

El motivo de la presente es para notificarle a usted o a quien corresponda que me encuentro pasando mi tercer mes de embarazo.

Tambien por la presente aviso a usted que la Fecha Probable de Parto es el 23 de Marzo de 2025. Para considerar por las licencias correspondientes.

Sin mas saludo a usted atentamente



Ifran, A. Magnolia

Legajo N°:59.314.-

**Sanatorio Boratti**

Domicilio: Av. Mitre N° 2330 - Posadas - Misiones
Teléfonos: 0376-4440140

Datos del Paciente**Paciente:** IFRAN, ALEJANDRA MAGNOLIA**Fecha de nacimiento:** 18/02/1989**Financiador:** IPS**Tel Fijo:** 03741-420815**Documento:** 34393504**Edad:** 35 Años**Tel Celular:** 03741-15404187**HC:** 63879**Sexo:** F**Email:****Datos del Estudio****Servicio:** ECOGRAFÍA**Estudio:** Doppler Fetal**Fecha de realización:** 11/09/2024 10:06**Médico Solicitante:****Diagnóstico:****Observaciones:****Origen:** HCA**N° de orden:** 2118774**Autor:** CABRAL, JOSE LUIS**Médico Solicitante externo:****Resultado de Estudio****INFORME ECOGRÁFICO: OBSTÉTRICO (SCAN FETAL)***En el estudio realizado se observa:***UTERO****CUERPO EN POSICION:** Anteversoflexión.**FORMA:** GLOBULOSA GESTANTE**DIAMETROS:** CONSERVADOS**ECOESTRUCTURA:** HABITUAL

SE OBSERVA **SACO GESTACIONAL**, BIEN IMPLANTADO, DE BORDES NETOS, OVOIDE, QUE CONTIENE UN FETO EN SU INTERIOR, CON CINÉTICA CARDIACA POSITIVA.

C.R.L.: 66 Mm. QUE CORRESPONDE A UNA GESTA APROXIMADA DE **13 SEMANAS**

FECHA APROXIMADA DE PARTO POR ECOGRAFIA: **19/03/2025**

HUESO NASAL PRESENTE

DUCTUS VENOSO CONSERVADO

TN DE 1,3 MM CONSERVADO

IP MEDIO DE ARTERIAS UTERINAS EN P **95** PARA EG.

NOTA: COLECCIÓN PREAMNIOTICA DE 35 X 22 MM



Sanatorio Boratti
Domicilio: Av. Mitre N° 2330 - Posadas - Misiones
Teléfonos: 0376-4440140

Datos del Paciente

Paciente: IFRAN, ALEJANDRA MAGNOLIA
Fecha de nacimiento: 18/02/1989
Financiador: IPS
Tel Fijo: 03741-420815

Documento: 34393504
Edad: 35 Años

HC: 63879
Sexo: F

Tel Celular: 03741-15404187

Email:

Datos del Estudio

Servicio: ECOGRAFÍA

Estudio: Doppler Fetal

Fecha de realización: 11/09/2024 10:06
Médico Solicitante:

Autor: CABRAL, JOSE LUIS
Médico Solicitante externo:

Diagnóstico:

Observaciones:

Origen: HCA N° de orden: 2118774

Resultado de Estudio

Dr. JOSE LUIS CABRAL
M.P. Nº 04568
Esp. Diagnóstico por Imagen
CUIT 20226854941-2

Firma del Profesional
CABRAL, JOSE LUIS
M.P. Nº: MP04568



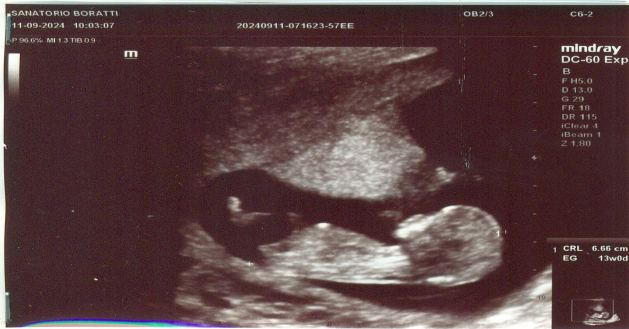

Página 2 de 2

Dra. Nilda Klikailo

MEDICO CIRUJANA - M.P. 1516
CUIT: 27-14209360-5 - DGR: 27-14209360-5 - Jub. 5174364
ESPECIALIDAD: Obstetricia y Ginecología

R/p.

Hago control en Sra
Lidia Reguero Anguila
DNI 34393504
con gestos de 135x

anexos
S. FUM: 13.6.24
FPO 23.3.25

12/02/24

Dra. KLIKAILO NILDA
Ginecología y Obstetricia
M.P. 1516



Atención: * Sanatorio Boratti - Mitre 83
Tel. 4440140 int. 516
Por la mañana 8 a 12 hs.
Por la tarde 17 a 20:30 hs.
* **Miércoles y Sábado:**
Avda. Lavalle 5971 - Tel. 4452679



Sanatorio Boratti

Domicilio: Av. Mitre N° 2330 - Posadas - Misiones
Teléfonos: 0376-4440140

Datos del Paciente

Paciente: IFRAN, ALEJANDRA MAGNOLIA

Fecha de nacimiento: 18/02/1989

Financiador: IPS

Tel Fijo: 03741-420815

Documento: 34393504

Edad: 35 Años

Tel Celular: 03741-15404187

HC: 63879

Sexo: F

Email:

Datos del Estudio

Servicio: ECOGRAFÍA

Estudio: Doppler Fetal

Fecha de realización: 11/09/2024 10:04

Médico Solicitante:

Diagnóstico:

Observaciones:

Origen: HCA

N° de orden: 2118766

Autor: CABRAL, JOSE LUIS

Médico Solicitante externo:

Resultado de Estudio

ECO DOPPLER DE ARTERIAS UTERINAS

AMBAS ARTERIAS UTERINAS EN PERCENTIL 95 PARA EG

PRESENTAN NOTCH PROTODIASTOLICO

AMBOS IP AUMENTADOS

MODERADO / SEVERO RIESGO DE PREECLAMPSIA / RCIU

CONTROL SEGUN CLINICA

20.22

ASS
150

Dr. JOSE LUIS CABRAL
M.P. Nº 404568
Exp. Diagnóstico por Imagen
11/09/2024

Firma del Profesional

CABRAL, JOSE LUIS

M.P. Nº: MP04568

